



DEPARTAMENTO DE POLICIA DE CESAR AREA DE
SANIDAD CESAR
FORMATO UNICO DE AUTORIZACIONES

NOMBRE DEL E
DECES
CODIGO



62

IRD/191

FECHA			GRADO	APELLIDOS Y NOMBRES DEL USUARIO	
DIA	MES	AÑO			
5	11	2019		JULIO NORIEGA DREYSS	
TIPO FUNCIONARIO			CARNET N.	EDAD	
			1.066.289.774	AÑOS	CARRERA 17 A NO16-17
23-7-20060-19			UNIDAD PRESTADORA DEL SERVICIO		
			IMAGEN RADIOLOGICA Y DIAGNOSTICA S.A S		
TEL			SERVICIO SOLICITADO		
5891005			CARPOGRAMA		
3175170295			ECOGRAFIA PELVICA GINECOLOGICA (881402)		
			ORDEN VALIDA POR 60 DIAS		
VALOR TOTAL			Sujeto de auditoria		
			VALOR EN LETRAS		
MEDICO DE REFERENCIA			SELLO AUTORIZADO		
Elio Alberto Morán Médico Cirujano - R.M. 0038 Unidad - CC. 77.015.884 Auditor Médico					



IMAGEN RADIOLOGICA DIAGNOSTICA S.A.S.
824006480

DIR : Cra 17A No. 16-17 Valledupar - Cesar
PBX : (57) 5 589 10 05 Email: info@irdsas.com



ORIGINAL

Fecha : 15/11/2019
Hora : 02:40 p.m.
Página 1/1

Vence en 30 Días

CLIENTE DEPARTAMENTO DE POLICIA DEL CESAR

NIT 800140623

Contrato: 0229

DIRECCIÓN CL 14 15 78

FACTURA DE VENTA FVC 741202

15 nov 2019 02:42 p.m.
Código IPS 200010077901 Plan 0229

Paciente 1066289774 DREYSS CAROLINA JULIO NORIEGA
Régimen Contributivo Sexo Femenino Edad 8 Años \ 3 Meses \ 28 Días Tipo: Tarjeta_de Identidad Ingreso 889397
Dirección jckjvcj F. Nac. 18/07/2011
Autorización lrd191 Estrato GENERAL
Fec Ingreso 15/11/2019 Facturador 1065844219 - ANDRES FELIPE OROZCO ZAMBRANO

CÓDIGO	NOMBRE	CANT	VR UNIT	AJUSTE	VR PAC	VR ENT
PROCEDIMIENTOS DE DIAGNOSTICOS						
873004	RADIOGRAFIA PARA DETECTAR EDAD OSEA CARPOGRAMAMédico : 42494762 - MAYRA TERESA VENCE DE LUQUEZ	1,00	\$ 12.520,50	\$ 0,50	\$ 0,00	\$ 12.521,00
881402	ULTRASONOGRAFÍA PELVICA GINECOLOGICATRANSABDOMINALMédico : 7593961 - OLMEDO RAFAEL SAMPER FAJARDO	1,00	\$ 11.785,25	(\$ 0,25)	\$ 0,00	\$ 11.785,00

*uterino A.F.
Pel cuerpo Cuello 2-1*

VALOR SUBTOTAL DE SERVICIOS PRESTADOS

VALOR CUOTA DE RECUPERACION

VALOR ANTICIPO

VALOR CUOTA DE RECUPERACION RESPONSABILIDAD DEL USUARIO

VALOR DESCUENTO

VALOR TOTAL ORDEN DE SERVICIO

*Ovarios de tamaño y
con normal*

\$ 0,00
\$ 0,00

\$ 24.306,00

TOTAL: VEINTICUATRO MIL TRESCIENTOS SEIS PESOS CON CERO CTVS M/Cte.

[Signature]

REPRESENTANTE LEGAL

*C: [Signature]
[Signature]
[Signature]*

ACEPTADA

*C: Relacion Cuerpo Cuello
de utero 2-1 en el cuerpo a [Signature]
precz.*

MINISTERIO DE DEFENSA NACIONAL
POLICIA NACIONAL

TI 1066289774 **TEGEN**

Documento de Identificación

JULIO NORIEGA
Apellidos

DREYSS CAROLINA
Nombres

HIJO(A)
Parentesco con Titular

18-JUL-2025
Fecha de Vencimiento

CC1067710003
Titular

NIVEL EJECUTIVO
Categoría del Titular



18-JUL-2011
Fecha de nacimiento

388969126
Numero de carné

O +
GS.Rh

F
Sexo

**VALIDO PARA ACCEDER A LOS
SERVICIOS A QUE TENGA DERECHO**

INDICE DERECHO



1067710003/2012/17/11/15/15

REPÚBLICA DE COLOMBIA
IDENTIFICACION PERSONAL
TARJETA DE IDENTIDAD

NÚMERO 1.066.289.774

JULIO NORIEGA

APELLIDOS

DREYSS CAROLINA

NOMBRES

DREYSS CAROLINA

FIRMA



ÍNDICE DERECHO

FECHA DE NACIMIENTO
VALLEDUPAR
(CESAR)

LUGAR DE NACIMIENTO
18 JUL 2029

FECHA DE VENCIMIENTO

03-SEP-2018 VALLEDUPAR

FECHA Y LUGAR DE EXPEDICIÓN

18 JUL 2011



REGISTRADOR NACIONAL
MUNICIPIO DE VALLEDUPAR



P-1200100-01044027 F-1066289774-20181106 006309211819 774612078



POLICIA NACIONAL

DIRECCIÓN DE SANIDAD
ORDEN DE SERVICIO DE IMAGENES
ESPAB VALLEDUPAR

No Orden

1909038970

Fecha de Impresión

2019/09/30 15:29:49

Paciente : TI 1066289774 DREYSS CAROLINA JULIO NORI

Tipo de Plan : EPS

Plan : PLAN INTEGRAL DE ATENCION

Fecha de Evolución : 2019/09/30

Ubicación Sin Asignación de Cama

Tipo Vinculación : BENEFICIARIO

Edad : 8 Años

Sexo :

Categoría : A

Femenino

No. Historia : 1066289774 PF 00

Ámbito : Ambulatorio

Catastrófica Código
NO 881402

Servicio Solicitado
Prestación
ULTRASONOGRAFIA PELVICA GINECOLOGICA
TRANSABDOMINAL +

Cantidad Prioridad
1 NORMAL

Impresión Diagnóstica Código
E301

Datos Clínicos de Importancia

Descripción
PUBERTAD PRECOZ

PACIENTE DE 8 AÑOS Y 3 MESES DE EDAD, CON DESARROLLO DE VELLOSPUBICOS TANNER GRADO 2, VELLOSA AXILARES, ADEMÁS MAL OLOR CORPORAL, EN CARA LESIONES TIPO ACNE.

Datos Relevantes de Laboratorio e Imágenes Diagnósticas Previas

NO EXISTE

Estudio de: (Parte del Cuerpo)

Estudio de: (Parte del Cuerpo)

ORGANOS GENITALES INTERNOS

ORDENADO

4821995

LOPEZ HERNANDEZ CLARA INES

Firma:

CLARA INÉS LÓPEZ H.
PEDIATRA

Reg. Med. 482195
C.C. 49.735.194

FECHA: 15 DE NOVIEMBRE DE 2019.

NOMBRE : DREYSS CAROLINA JULIO NORIEGA.
IDENTIF : 1066289774.
EDAD : 8 AÑOS.
ESTUDIO : ECOGRAFIA PELVICA TRANSABDOMINAL.
ORDENADOR : DEPARTAMENTO DE POLICIA DEL CESAR

Se realiza ecografía pélvica con transductor de 3.5Mhz, evidenciándose:
Útero en AVF, homogéneo, de bordes regulares, sin imágenes nodulares en su interior, el cual mide 3.7cm x 0.9cm x 2.4cm.

Relación cuerpo cuello 2:1

Cavidad endometrial lineal.

Ambos ovarios son de tamaño, forma y volumen conservado.

El ovario derecho mide 2.0cm x 0.9cm x 1.1cm; para un volumen de 1.2cc.

El ovario izquierdo mide 1.9cm x 0.9cm x 0.9cm; para un volumen de 0.9cc.

No se evidencio líquido libre en fondo de saco al momento del estudio.

IMPRESIÓN DIAGNOSTICA: Relación cuerpo cuello de útero 2:1, en relación a pubertad precoz.

Atentamente;



DR. DAVID ALTAMAR.

Médico Radiólogo.

M.30450

YB

Atentamente;



DRA. ASFEL OSPINO.

Medico Radiólogo.

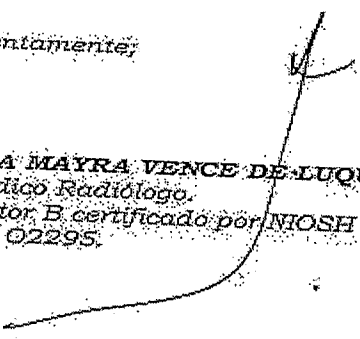
RM.18559.

FECHA: 15 DE NOVIEMBRE DE 2019.

NOMBRE : DREYSS CAROLINA JULIO NORIEGA.
IDENTIF : 1066289774.
EDAD : 8 AÑOS.
ESTUDIO : CARPOGRAMA.
ORDENADOR : DEPARTAMENTO DE POLICIA DEL CESAR

La edad ósea según el atlas de Greulich y Pyle es de 8 años y 10 meses.

Atentamente,


DRA MAYRA VENCE DE LUQUE
Medico Radiólogo.
Lector B certificado por NIOSH
RM 02295.

FF.



POLICIA NACIONAL

DIRECCIÓN DE SANIDAD
ORDEN DE SERVICIO DE IMAGENES
ESPAB VALLEDUPAR

No Orden

1909038955

Fecha de Impresión

2019/09/30 15:22:45

Paciente : TI 1066289774 DREYSS CAROLINA JULIO NORI

Tipo de Plan : EPS

Plan : PLAN INTEGRAL DE ATENCION

Fecha de Evolución : 2019/09/30

Ubicación Sin Asignación de Cama

Tipo Vinculación : BENEFICIARIO

Edad : 8 Años

Ámbito : Ambulatorio

Sexo :

Categoría : A

Femenino

No. Historia : 1066289774 PF 00

Catastrófica Código
NO 873004

Prestación
RADIOGRAFIA PARA DETECTAR EDAD OSEA
[CARPOGRAMA] +

Servicio Solicitado

Cantidad Prioridad
1 NORMAL

Impresión Diagnóstica E301

Datos Clínicos de Importancia

Código

Descripción

PUBERTAD PRECOZ

8 AÑOS Y 3 MESES DE EDAD, CON MAL OLOR CORPORAL, EN CARA LESIONES
TIPO ACNE, PRESENCIA DE VELLOS EN AXILAS Y REGION PUBICA TANNER
GRADO 2

Datos Relevantes de Laboratorio e Imágenes Diagnósticas Previas

NO EXISTE

Estudio de: (Parte del Cuerpo)

MANO

Estudio de: (Parte del Cuerpo)

ORDENADO

4821995

C:\PS\Reportes\ rptpatol.rpt

LOPEZ HERNANDEZ CLARA INES

CLARA INÉS LÓPEZ H.
PEDIATRA

Reg. Med. 482/95
C.C. 49.735.194

Firma: